



16º CONGRESSO
BRASILEIRO DE
CLÍNICA MÉDICA 2021

EVENTO
HÍBRIDO
PRESENCIAL E VIRTUAL

6º Congresso Internacional de
Medicina de Urgência e Emergência

CAMPINAS - SP
08 A 11
DE OUTUBRO
2021

RELATO DE CASO: PRURIGO ESTRÓFULO COM IMPETIGO SECUNDÁRIO

Jaqueline Camargo¹; Alexia Ugioni Godoy¹; Sandrine Luíse Andreola¹; Fernanda Viola¹; Werner Rempel².

1: Curso de Medicina, Universidade do Extremo Sul Catarinense - UNESC

2. Médico Clínico Geral formado pela Universidade Federal de Santa Maria – UFSM

jaaque.c@gmail.com

Introdução/Fundamentos

Prurigo Estrófulo é uma doença crônica diagnosticada clinicamente durante os primeiros anos de vida, resultante de uma reação de hipersensibilidade cutânea após exposição a saliva de ectoparasitas (LOPEZ; CAMPOS JR, 2014). Desenvolvem-se pápulas eritematosas lineares e aos pares, em número variável (SOCIEDADE BRASILEIRA DE PEDIATRIA, 2016). A escoriação das lesões leva à formação de crostas, erosões e, ocasionalmente, infecção secundária (LOZANO; LÓPEZ; ZAKZUK; GARCÍA, 2016). Evitar a picada é o tratamento mais eficaz (LOPEZ; CAMPOS JR, 2014). O tratamento sintomático inclui corticosteroides tópicos e anti-histamínicos, curso curto de corticosteroide sistêmico para reações graves e manejo da anafilaxia, se desencadeada (REUNALA, 2009).

Objetivos

Relatar o caso de um paciente de 3 anos de idade com quadro de Prurigo Estrófulo com impetiginação secundária a escoriação das lesões.

Métodos

Relato de caso.

Resultados

M.S.L., 3 anos, vem ao consultório trazido pela mãe, com queixa de lesões cutâneas em membros superiores e inferiores, face e couro cabeludo. Refere que o filho apresenta prurido intenso, mas nega dor. Relata dois episódios de febre nos últimos 20 dias. A criança apresenta períodos de remissão e atividade da doença desde os 6 meses de vida. Os episódios costumam ocorrer nas estações com temperatura mais elevada, sendo mais intensos nos meses de dezembro, janeiro e fevereiro. A mãe refere que, após remissão, permanecem lesões esbranquiçadas no local das feridas. Nega outras comorbidades. Ao exame físico, observa-se lesões lineares em diferentes estágios evolutivos. Há presença lesões pustulosas, lesões crostosas e manchas hipocrômicas em membros superiores e inferiores, face e couro cabeludo. Com base na hipótese diagnóstica de prurigo estrófulo com impetigo secundário as escoriações, foi orientado uso de roupas que cubram maior parte da sua superfície corporal, uso de repelentes e telas protetoras, aplicação de compressas frias nas lesões.

Foi prescrito ao paciente: Amoxicilina, hidroxizina e prednisona. Após 7 dias de tratamento, houve evolução favorável do quadro, com ausência de prurido e melhora estética das lesões.



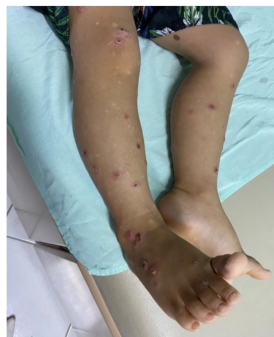

Figura 1. Membros inferiores do paciente. Lesões com presença de impetigo.



Figura 2. Lesões após 7 dias de tratamento.

Conclusões/Considerações Finais

Doença comum na faixa etária pediátrica, frequentemente subdiagnosticada. A qualidade de vida é afetada consideravelmente pelas lesões e pelo prurido existente, podendo influenciar no sono, no estudo e no lazer da criança. As escoriações das lesões podem causar infecções secundárias, piorando o quadro. O controle do prurido é imprescindível para o bem-estar do indivíduo. As estratégias de prevenção são eficazes e são o melhor método para manejar a doença, que pode ter remissão apenas na idade adulta.

Referências Bibliográficas

- LOPEZ, Fabio Ancona; CAMPOS JR, Dioclécio. Sociedade Brasileira de Pediatria (SBP). **Tratado de Pediatria**: Manole; 2014.
- Departamento Científico de Dermatologia da Sociedade Brasileira de Pediatria. Picadas de Inseto - Prurigo Estrófulo ou Urticária Popular. **Sociedade Brasileira de Pediatria**, n.2, dez 2016.
- LOZANO, Ana Milena; LÓPEZ, Juan Felipe; ZAKZUK, Josefina; GARCÍA, Elizabeth. Papular urticaria: a review of causal agents in colombia. **Biomédica**. Instituto Nacional de Salud (Colombia), v. 36, n. 4, p. 632-645, dez 2016.
- REUNALA, T. Papular urticaria. In: KAPLAN, AP; GREAVES, MW. (Eds.). **Urticaria and angioedema**. 2 ed. Londres: Informa healthcare; 2009: 243-50.



16º CONGRESSO BRASILEIRO
DE CLÍNICA MÉDICA 2021
6º Congresso Internacional de
Medicina de Urgência e Emergência
Campinas, SP - 08 a 11 de outubro/2021

EVENTO
HÍBRIDO
PRESENCIAL E VIRTUAL